Röntgenaufnahme a.p., linkes Ellenbogengelenk



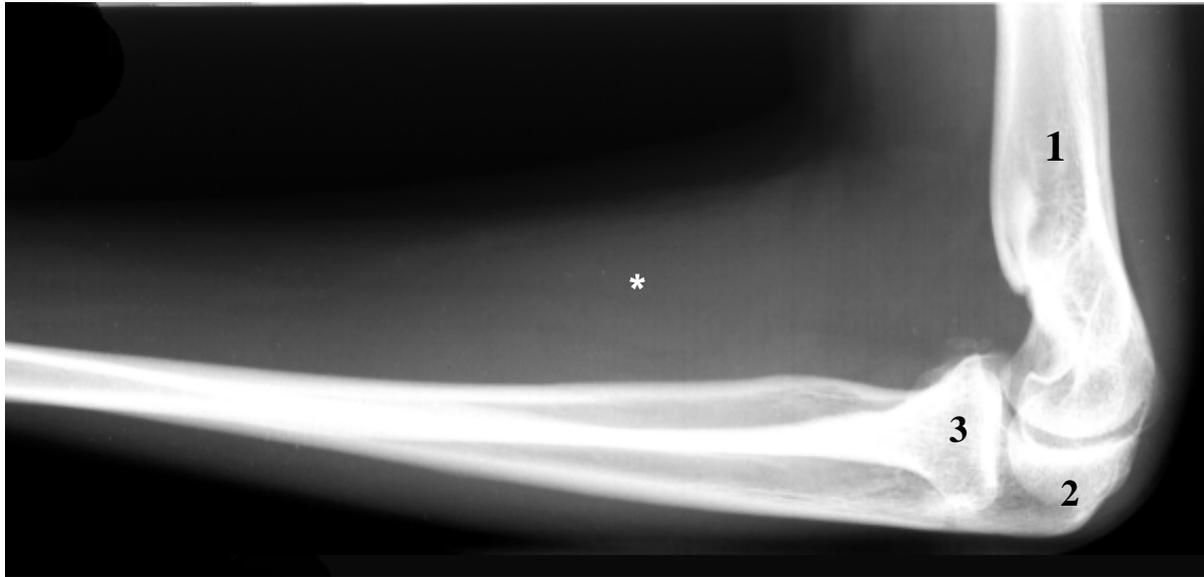

* Weichteile: Fett, Muskeln, Gefässe etc.

- 1 Humerus
- 2 Ulna, olecranon
- 3 Radius, caput radii