Angiographie, Truncus coeliacus (Coeliacographie)

ohne Beschriftung...

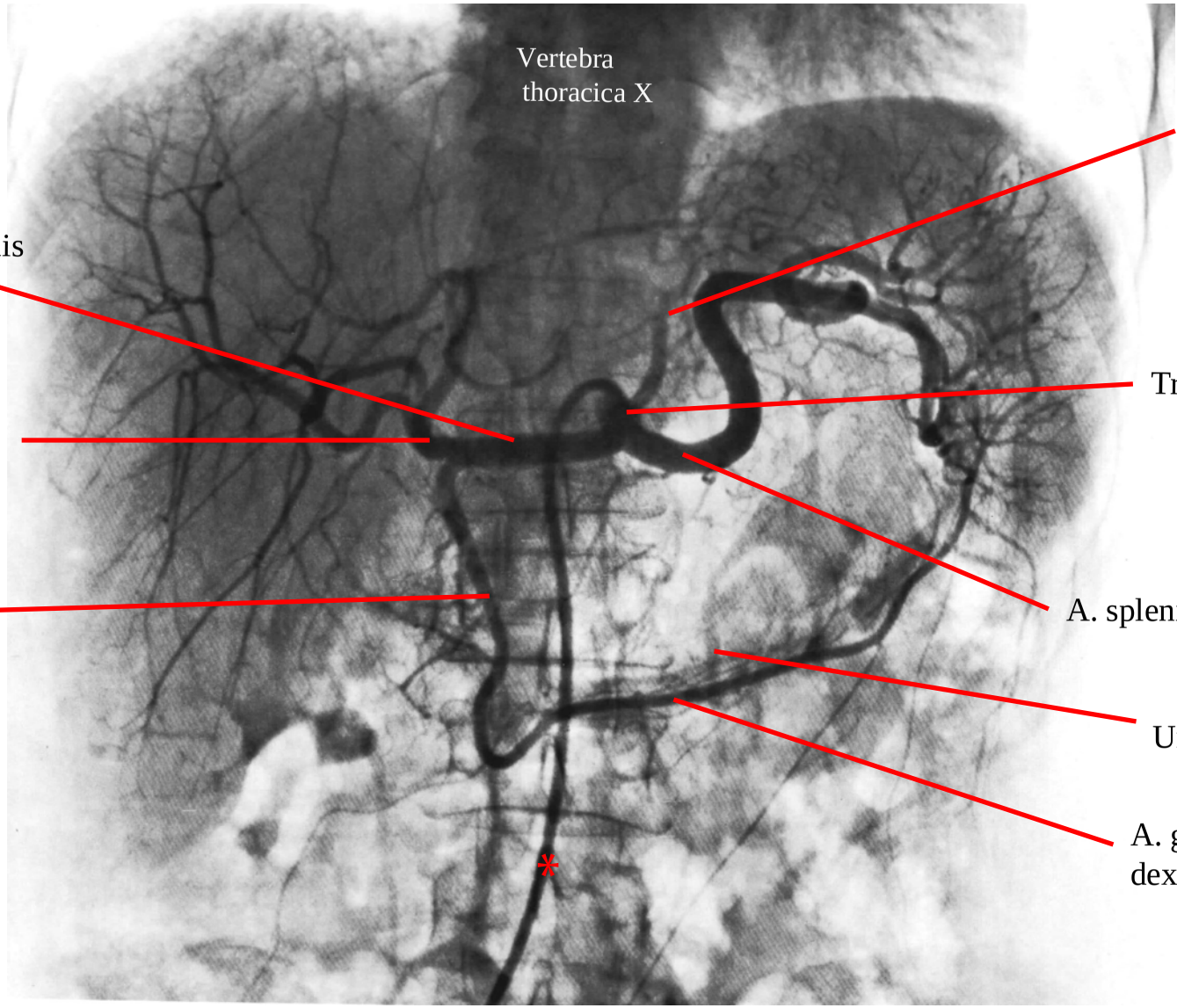

* Katheter in Aorta bis zum Abgang des Tr. coeliacus

3. Testat